

QUINTESSENZA EDIZIONI S.r.l. - Via Ciro Menotti 65 - 20017 Rho (MI) - Poste Italiane s.p.a. - Spedizione in Abbonamento Postale - 70% - LO/MI

Quintessenza

Odontotecnica

3/2015

ANNO 32/MARZO 2015



Estetica dentale eccellente



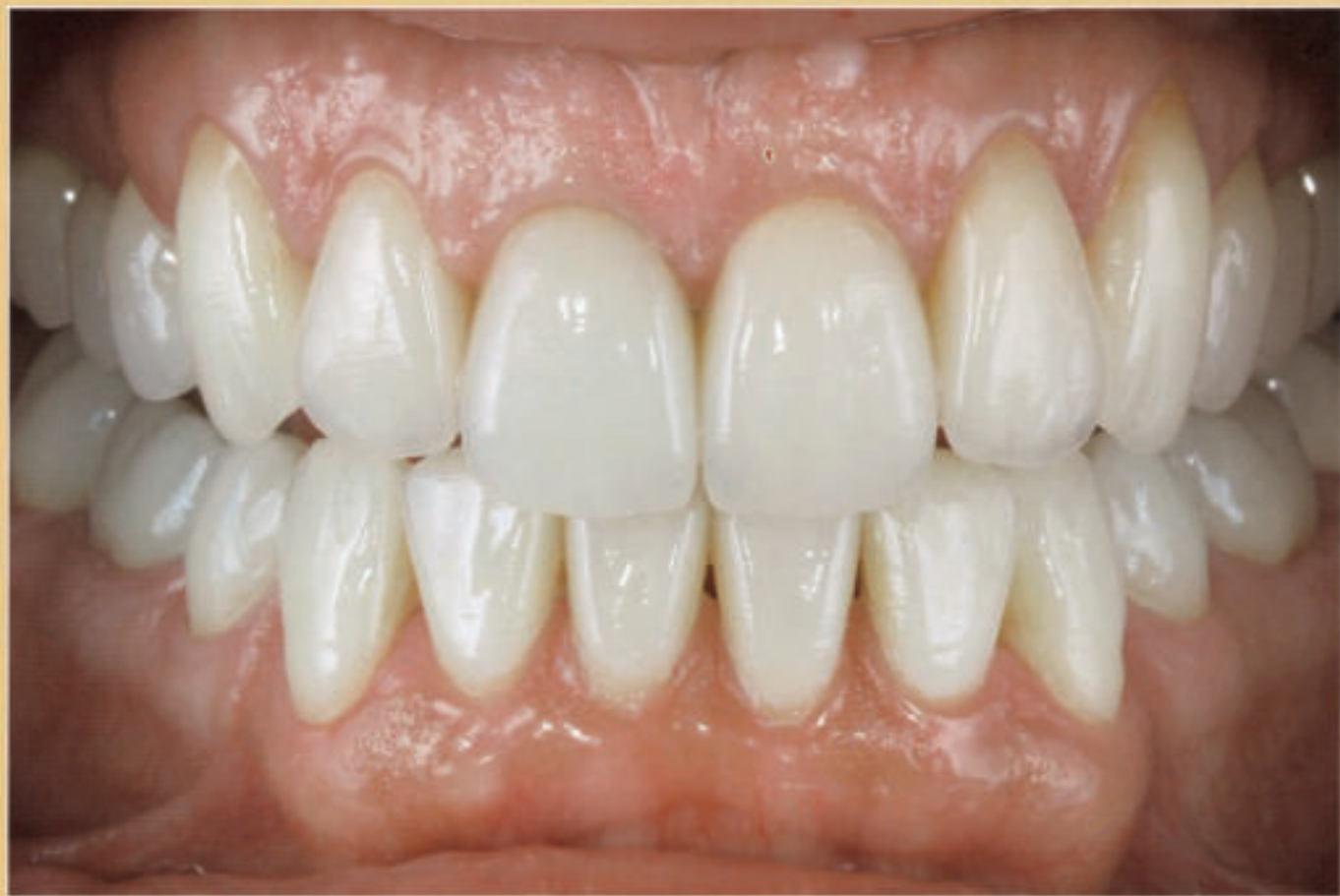

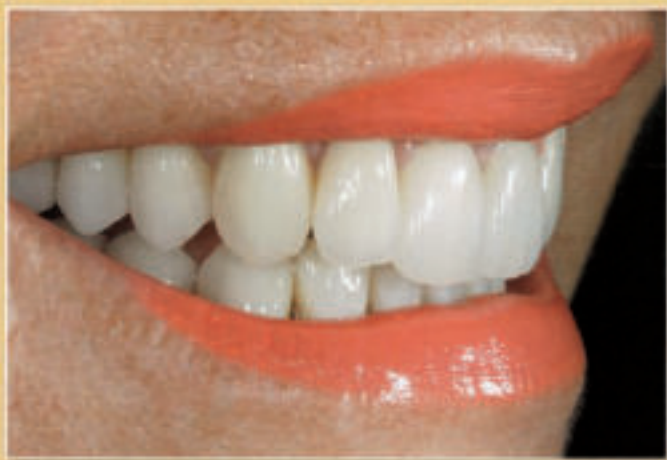

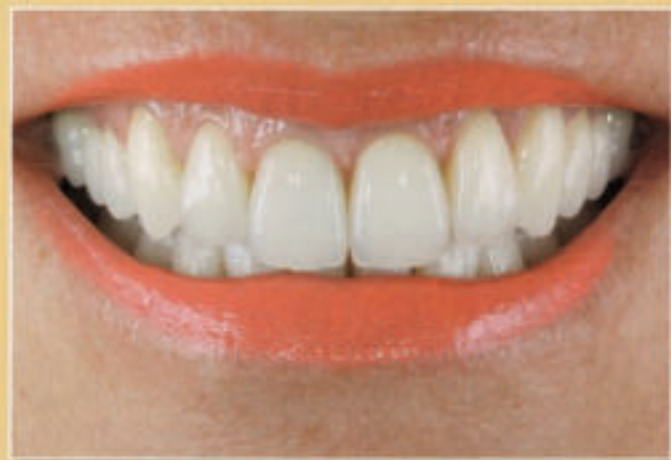

Paziente:
trattamento completo
del mascellare
superiore e inferiore
con corone e
faccette in ceramica

Odontoiatra:
Dr. Richard Kleinsman
Kleinsman Dental Center
Casinowall 1-3
46399 Bocholt
richard@kleinsman.de



Odontotecnica:
Anja Kleinsman
Kleinsman Dental Center
Casinowall 1-3
46399 Bocholt
anja@kleinsman.de



Estetica dentale eccellente



Situazione di partenza: situazione esteticamente inaccettabile dei denti nell'area laterale e anteriore con corone in resina, alterazioni di colore, grandi otturazioni dei denti laterali, parodontosi e ampi spazi interdentali aperti. La paziente ha espresso il desiderio di avere denti esteticamente belli ma dall'aspetto naturale.

Soluzione: in seguito a risanamento parodontale, trattamento di entrambe le mascelle con corone e faccette in ceramica. Chiusura degli spazi interdentali con ampi punti di contatto per consentire una pulizia agevole con il filo. Elevazione della dimensione verticale di 0,5 mm. Come armatura sono state utilizzate cappel-



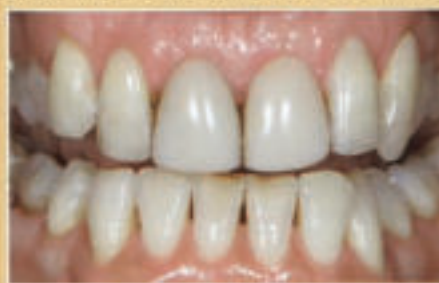

te in ossido di alluminio, sia le corone sia le faccette in ceramica sono state rivestite con Vita VM7 (Vita Zahnfabrik, Bad Säckingen).

