



Patient:
Wiederherstellung
der Front- und
Seitenzahnästhetik



Behandler:
Dr. Richard Kleinsman
Kleinsman Dental Center
Casinowall 1-3
46399 Bocholt
E-Mail:
richard@kleinsman.de

**Zahntechnische
Ausführung:**
ZT Anja Krüssmann
Kleinsman/Partner
Casinowall 1-3
46399 Bocholt
E-Mail:
anja@kleinsman.de





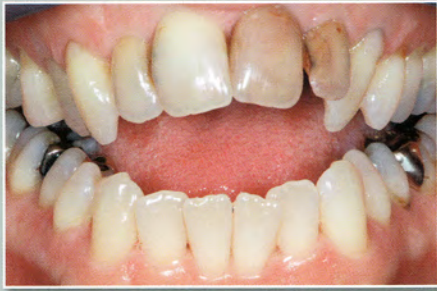

Ausgangssituation: Offener Biss, Kreuzbiss, die Zähne 21 und 22 sind devital und weisen große Füllungen auf. Die Ästhetik ist äußerst ungenügend.

Lösung: Die Front wurde mit verblockten Kronen (21, 22) und Veneers versorgt. Die Seitenzähne erhielten ebenfalls Kronen und Veneers und zusätzlich Inlays. So konnten der Kreuzbiss korrigiert und die Frontzähne verlängert werden. Die keramische Arbeit wurde mit Creation ZI-F (Willi Geller Creation, Meiningen, Österreich) hergestellt. Ausgangs- und Abschlussituation zeigen im Vergleich deutlich die Veränderung: Wenn der Patient lacht und spricht, schaut man nicht mehr in die dunkle Mundhöhle.

